



CERCA DE SEIS HORAS DURÓ CIRUGÍA QUE PERMITIÓ IMPLANTAR PRÓTESIS DE TITANIO EN ROSTRO DE JOVEN.

Cirugía de vanguardia permite reconstruir mandíbula a joven

SALUD. Intervención la realizó equipo de cirujanos máxilo faciales del Hospital Regional, transformándose en la primera efectuada en el sur de Chile.

Carolina Torres
ctorres@australtemuco.cl

Dificultades para alimentarse y para hablar, además de fuertes dolores en su cara complicaban a cada momento la vida de una joven estudiante, de 16 años, de Pitrufquén, quien padecía una severa deformación facial que incluso podía ocasionarle la pérdida de su mandíbula.

La adolescente, de iniciales I.C., había ingresado hace aproximadamente un año al Servicio de Cirugía Máxilo Facial del Hospital Hernán Henríquez Aravena debido a que presentaba una severa y progresiva asimetría facial. Según su abuela, Eliana Castro, la estudiante tenía serios problemas para masticar los alimentos y también para comunicarse, lo que poco a poco estaba influyendo en su estado de ánimo. "Para una chica de 16 años es muy difícil tener una deformación en su cara, así que yo le escribí una carta hasta a la Primera Dama para que me pudiera ayudar con la operación porque era el único tratamiento posible para ella", aseguró.

Y efectivamente, gracias a las gestiones de Eliana, su nieta logró ser intervenida quirúrgicamente por un equipo de odontólogos cirujanos máxilo faciales del Hospital Hernán Henríquez Aravena de Temuco, quienes implantaron una prótesis de titanio en la mandíbula de la paciente, transformándose en la primera cirugía de este tipo que se realiza en el sur del Chile.

"Esto es de vanguardia en el mundo, porque se hace en Europa, Estados Unidos, en algunos países de América Latina y, ahora, en Temuco. Incluso en Chile, esta cirugía se ha hecho muy pocas veces", manifestó el doctor Alejandro Unibazo, quien junto a los odontólogos Andrés Almeyda y Sergio Olate, conforman el equipo de cirujanos máxilo faciales del principal centro asistencial de la Región.

DIAGNÓSTICO

La joven inicialmente tenía indicación de frenillos, pero a los dentis-



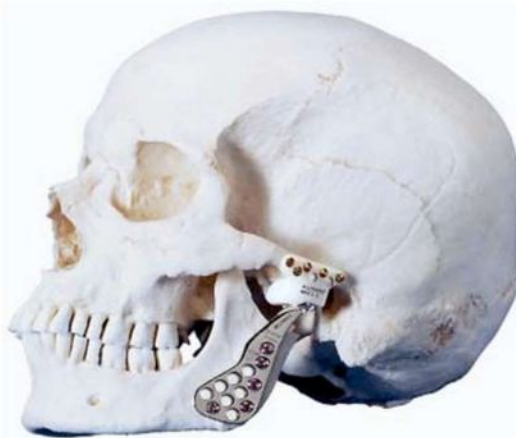

LA CIRUGÍA PERMITIÓ ACCEDER AL SITIO DE LA LESIÓN (CÓNDILO DE LA MANDÍBULA), RETIRAR LA DEFORMIDAD GENERADA Y REEMPLAZAR TODA LA ARTICULACIÓN POR UNA PRÓTESIS DE TITANIO QUE PERMITIERA LA MOVILIDAD NORMAL DE LA MANDÍBULA.

Deformaciones faciales en aumento

● Producto de condiciones genéticas o por traumatismos, los casos de deformaciones faciales han ido en aumento en la Región. Según los doctores Andrés Almeyda y Sergio Olate, la lista de espera por este tipo de patologías llega al menos a 100 personas, sin contar a los pacientes con otros problemas estéticos y funcionales de la boca y cara. "Muchas personas no la consideran una enfermedad, pero tener la cara con deformaciones sí es una enfermedad gravísima que trae una serie de problemas psicosociales, motores, posturales, de alimentación y hasta de apnea del sueño", indicaron.

tas le llamó la atención que presentaba una asimetría facial severa. "La paciente tenía el mentón completamente desviado, más o menos unos siete milímetros de la línea media. Entonces empezamos a investigar la situación y descubrimos que la articulación mandibular del lado izquierdo estaba más pequeña que la del lado derecho... Eso estaba generando que la cara se estuviera deformando y se fuera desviando o enchucando cada vez más hacia la izquierda, lo que estaba afectando a los músculos, los ligamentos, los huesos, en definitiva todo", explicó el doctor Sergio Olate.

Los estudios clínicos e imagenológicos determinaron que la ortodoncia ya no era tan relevante, porque en definitiva se había transformado en una patología de compromiso facial con una deformación que iba aumentando progresivamente. "Con todos los exámenes que hicimos llegamos

al diagnóstico de Necrosis Avascular del Cóndilo Mandibular Izquierdo asociado a un Quiste Subcondral de la misma articulación. Esto lleva un año en evolución, hicimos un manejo no quirúrgico previo, estudios con kinesiólogos, pero la patología como es degenerativa y es crónica fue empeorando cada vez más, los dolores iban aumentando junto con la impotencia funcional en los movimientos mandibulares como la dificultad para masticar", señaló el cirujano.

PRÓTESIS

Producto que la alternativa quirúrgica era la única solución efectiva para la joven, el equipo de cirujanos realizó una cirugía de casi seis horas con anestesia general que consistió en eliminar todo el sitio afectado por la deformidad, para reemplazar toda la articulación por una prótesis de titanio que permitiera la movilidad



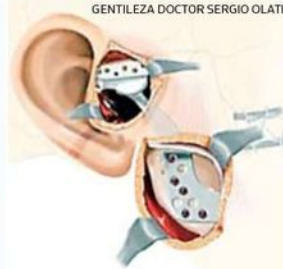

SE REALIZÓ UN ACCESO QUIRÚRGICO PREAURICULAR (EN EL SECTOR ANTERIOR A LA OREJA) Y UN ACCESO SUBMANDIBULAR (CERCANO AL ÁNGULO MANDIBULAR).

normal de la paciente.

Tras la intervención, la joven se encontraba ayer en la Unidad de Tratamientos Intermedios, sin complicaciones, iniciando un proceso de rehabilitación que durará al menos tres meses. "Ella el primer mes tendrá que comer líquidos y papillas, ya comenzó el tratamiento con kinesiólogo y alrededor de tres meses es el tiempo que uno espera tener a la paciente de alta, aunque siempre deberá controlarse", dijo el profesional. A la vez, la abuela de la niña manifestó estar feliz y sentirse agradecida de todos quienes le ayudaron a conseguir el financiamiento para la ansiada prótesis. "Tuvimos que reunir más de dos millones pesos y en eso nos colaboró el Minsal, la Intendencia, el alcalde y los concejales de Pitrufquén y el liceo de mi nieta. De todos ellos y de los doctores y del hospital, estamos muy agradecidos", concluyó Eliana quien dijo que ahora empieza una nueva vida para su adorada nieta.



AHORA EL PERRITO PUEDE DESPLAZARSE Y FUE ADOPTADO.

Un perrito parapléjico abandonado recibió carrito para caminar

REHABILITADO. El calvario de "El Luchito" duró un año y medio.

Un final feliz tuvo la historia de un perrito de San Patricio llamado Luchito, quien tras vivir más de un año en estado parapléjico tras ser lanzado por desalmados para ser destrozado por otros perros, gracias al esfuerzo de un grupo de personas logró rehabilitarse y ser dado en adopción.

La historia de Luchito se hizo conocida gracias a Bernardo Mora, quien trabaja en la posta de San Patricio, comuna de Vilcún. El profesional vio llegar al perrito arrastrando sus patas traseras y pudo constatar cómo sobrevivía pese a ello gracias a la ayuda de algunos vecinos.

El 22 de septiembre pasado Mora solicitó ayuda para Luchito y el llamado tuvo eco.

Fue así como Consuelo Pineda y Gonzalo Pizarro comenzaron a difundir la historia de Luchito por las redes sociales hasta encontrar una

persona que desde Villarrica podía donar el carrito que necesitaba.

"Somos de Temuco y viajamos hasta Villarrica para ir a buscar el carrito que después le entregamos a Luchito. Todo lo hicimos porque nos conmovió su historia y gracias a nuestros contactos por Facebook", dijo Consuelo Pineda.

AGRADECIDO

"Estuvo viviendo más de un año al frente de la posta. Sobrevivió por suerte, es joven y bien alegre como las personas cuando tenemos ganas de vivir. Yo creo que es lo mismo", dijo Bernardo Mora sobre el Luchito, quien ahora se encuentra a punto de ser adoptado.

Luchito también fue atendido de forma generosa por la Veterinaria San Francisco, donde le cortaron sus uñas y lo desparasitaron, pues se encontraba lleno de pulgas.

Estudiantes de La Araucanía participaron en Semana de la Ciencia

● Cientos de niños de La Araucanía visitaron laboratorios y se relacionaron con científicos sorprendiéndose al ver cómo la ciencia contribuye diariamente a mejorar la calidad de vida. Lo anterior gracias a la iniciativa del Programa Explora de Conicyt que organizó la Semana de la Ciencia en la que participaron universidades, y centros de investigación como el Centro de Genómica Nutricional Agroalimento CGNA, entre otras instituciones.

Pronostican buenas condiciones ambientales para hoy en Temuco

● Producto de las buenas condiciones de ventilación que favorecerán la dispersión de contaminantes, la calidad del aire en la intercomuna de Temuco y Padre Las Casas se presentará en la categoría "bueno", según el pronóstico entregado por la Seremi del Medio Ambiente. Hasta la fecha, los episodios críticos de contaminación suman un total de 80, estimándose que pueden producirse no más de 10 en lo que resta de octubre.

ROPA DE TRABAJO
 PRECIOS ESPECIALES
 A MAYORISTAS Y DISTRIBUIDORES
 Camisas y Blusas Oxford,
 Pant. de Gabardina y Cargo
 Overoles, Geólogos, Poplin
NOVENTA GRADOS
 URRUTIA 570, RECOLETA, SANTIAGO
 TELF: (2) 378 0230 - info@noventagrados.cl

TÉCNICO MANTENIMIENTO REDES HFC TALCA
 Técnico eléctrico / Electrónico / Conocimiento en computación
 Conocimiento de RF- Redes híbridas - Redes digitales - Sistema monitoreo
 Enviar Currículum:
elba.menendez_elba@alcatel-lucent.com
Cel: 083607703